FORMATO DE HISTORIA CLINICA
URGENCIAS CPS 533-2025

HISTORIA CLÍNICA No.: 06	MICROCHIP: EN CLÍNICA _LECTOR__NO /	FECHA: 14/11/2026

1. DATOS DEL PACIENTE

NOMBRE: China		PESO: 2,7kg.
ESPECIE: CANNO ○ ⊗ FELINO	RAZA: mestizo	EDAD: 2 años SEXO H ⊗ M ○

2. DATOS DE PRESENTACIÓN DE URGENCIA

RESPONSABLE: Andrea Carolina Sandoval	QUIÉN DERIVA:	BARRIO: Fontibon / Bosfon

3. MOTIVO DE CONSULTA

Abscesio una inflamacion de un cha Rota otro en su cabeza (frente) aupe. -se ulcera pero no hay presencia de Pus

4. EXAMEN CLINICO

TEMPERATURA: 38.4	FR. RESPIRATORIA: 144	FR. CARDIACA: 144	TLLC: 3"	CONDICIÓN CORPORAL: 3/5	TRIAGE:

ESTADO DE CONCIENCIA: Alerta Deprimido Estupor Coma	% DESHIDRATACIÓN: 6% 0-5% ⊗ 6-7% ○ 8-9% ○
MUCOSAS: Rosa ⊗ Pálidas Congest Ictéricas Cianóticas	ESTADO REPROD: Castrado ⊗ Entero Gestación Lactancia Sin Evidencia

5. DESCRIPCIÓN DE HALLAZGOS ANORMALES

Paciente presenta Proceso inflamatorio en el Cornea, en el Proceso frontal de forma xiphoidamente con de circometro semi-solida presenta una leve ulcera

6. ABORDAJE DIAGNÓSTICO

LISTA DE PROBLEMAS	LISTA MAESTRA		DIAGNÓSTICOS DIFERENCIALES (DAMVIT)
1. Nodulacion / Inflamacion			Absceso
2. ulcera			Tumor
3.			Cuerpo Poreium
4.			
5.			
6.			
7.			

7. EXÁMENES COMPLEMENTARIOS Y RESULTADOS

EXAMEN	REALIZADO	N R	FECHA	INTERPRETACIÓN DE RESULTADOS
Radiografia				
Perfil General 1	/		14/01/26	
Perfil Inmunologico	/		14/01/26	
PAL	/		14/01/26	

8. PLAN TERAPÉUTICO INICIAL

9. DIAGNÓSTICO(S) DEFINITIVOS

10. PRONÓSTICO	Bueno ○	Reservado ○	Malo ○

FECHA DE CONTROL:

NOMBRE MÉDICO VETERINARIO Y T.P.: Viviana Cadena TP 45PM	FIRMA

DE BOGOTÁ D.C.

FORMATO DE EPICRISIS PROGRAMA DE URGENCIAS VETERINARIAS CPS 533-2025

H.C.: 06	NOMBRE: China	ESPECIE: felino
SEXO: Hembra	PESO: 2.7kg	MICROCHIP:
RAZA: MESTIZO	EDAD: 2 años	

MOTIVO DE CONSULTA: Tumor en Cuello

EXÁMENES, DIAGNÓSTICO, PROCEDIMIENTOS:

PAF
Perfil inmunológico
Perfil general

RESUMEN DE TRATAMIENTO:

formula y medicacion en casa

CONDICIÓN ACTUAL, PRONÓSTICO Y RECOMENDACIONES:

Reservado - favorable

Médico Veterinario: Viviana Cepeda TT	TP: 45971	FIRMA	

ALCALDÍA MAYOR DE BOGOTÁ D.C. | ALCALDÍA LOCAL DE FONTIBÓN | BOGOTÁ

FORMATO DE FÓRMULA MÉDICA
PROGRAMA DE URGENCIAS VETERINARIAS
CPS 533-2025

H.C.: 06	NOMBRE: China	ESPECIE: Canino
SEXO: Hembra	PESO: 2.7 kg	MICROCHIP:
RAZA: Mestizo	EDAD: 2 años	

1) . clavaseptil® 50mg tabletas. # 14
Administrar vía bral 1 tableta cada 12 horas por 7 días consecutivos.

2) Meloxipet® 0.15 t. gotas # 1
Administrar vía oral 3 gotas cada 24 horas por 3 días. sobre alimento.

3) klinadine® Frasco # 1
Impregnar una gasa del producto y realizar limpieza en la zona afectada cada 12 horas durante 8 días.

Recomendaciones:
A la espera de resultados de examenes

NOMBRE TUTOR RESPONSABLE	CC	FIRMA
Julian camilo Rincon Sandoval	1018491912	Camilo Sandoval
NOMBRE MEDICO VETERINARIO	**T.P:**	**FIRMA Y SELLO**
Jennifer Urrego	32268	Jennifer Urrego

ALCALDÍA MAYOR DE BOGOTÁ D.C. | ALCALDÍA LOCAL DE FONTIBÓN | BOGOTÁ

FORMATO DE FÓRMULA MÉDICA
PROGRAMA DE URGENCIAS VETERINARIAS
CPS 533-2025

H.C.: 06	NOMBRE: China.	ESPECIE: Felino.
SEXO: Hembra	PESO:	MICROCHIP:
RAZA: DSH.	EDAD: 2 años.	

I. Itraconazol tabletas 100mg #23.
Administrar vía oral 1/4 de tableta cada 24 horas durante 90 días consecutivos, sobre comidas.

II. Liverprot suspensión oral #1.
Administrar 1 ml cada 24 horas durante 30 días, inicialmente, luego tomar exámenes de control.

Recomendaciones

- Informar estado de la paciente constantemente.
- Tomar exámenes de control en 30 días.

NOMBRE TUTOR RESPONSABLE	CC	FIRMA

NOMBRE MEDICO VETERINARIO	T.P:	FIRMA Y SELLO
Laura Ortiz	56589	

ALCALDÍA MAYOR DE BOGOTÁ D.C. | ALCALDÍA LOCAL DE FONTIBÓN | BOGOTÁ

FORMATO DE FÓRMULA MÉDICA
PROGRAMA DE URGENCIAS VETERINARIAS
CPS 533-2025

H.C.:	06	NOMBRE:	China	ESPECIE:	Felino
SEXO:	Hembra	PESO:	2,7kg	MICROCHIP:	
RAZA:	mestizo	EDAD:	2 años		

I. Itraconazol fórmula magistral 145mg #16

Administrar 1 tableta cada 12 horas por 8 días inicialmente.

II. Liverprot suspension frasco #1

Administrar 1,5ml cada 12 horas 20 minutos antes de administrar el Itraconazol por 8 días.

NOMBRE TUTOR RESPONSABLE	CC	FIRMA
NOMBRE MEDICO VETERINARIO: Laura Ovalle	T.P: 56589	FIRMA Y SELLO: Laura Valentina Ovalle, Médica Veterinaria, TP: 56589

REACVET S.A.S.

LABORATORIO CLÍNICO VETERINARIO

PACIENTE	**CHINA**	**VETERINARIA**	**ZOOVET**	**FECHA**	**16/01/26**		
ESPECIE	**FELINO**	**RAZA**	**MESTIZO**		**SEXO**	**HEMBRA**	
EDAD	**2 AÑOS**	**PROPIETARIO**	**ALCALDIA FONTIBON**				
MEDICO VETERINARIO REMITENTE		**MV TURNO**					

PUNCION DE AGUJA FINA

Descripción citológica

Las extensiones evaluadas presentan celularidad moderada, con predominio de material inflamatorio crónico y abundantes estructuras levaduriformes.

Se observan múltiples organismos redondos a ovales, de tamaño variable, caracterizados por:
- Cápsula mucopolisacárida gruesa, no teñida, formando un halo claro prominente
- Centro basofílico compatible con levadura
- Distribución libre en el fondo y en asociación con células inflamatorias

El fondo es ligeramente basofílico y mucinoso, con presencia de macrófagos y escasos linfocitos.
No se identifican criterios citológicos de neoplasia.

Las características morfológicas descritas son altamente compatibles con Cryptococcus spp.

Interpretación citológica

Citología compatible con CRIPTOCOCOSIS.

Comentarios

La criptococosis es una micosis sistémica de importancia clínica en felinos, con frecuente presentación como masa subcutánea en cabeza o región nasal.
El diagnóstico citológico es concluyente debido a la morfología característica del agente.

Se recomienda:
- Iniciar tratamiento antifúngico sistémico según criterio clínico (p. ej., itraconazol o fluconazol)
- Considerar pruebas complementarias para estadificación, como:
- Detección de antígeno criptocócico sérico
- Evaluación respiratoria y neurológica, si está indicado
- Monitoreo clínico y serológico durante el tratamiento

Conclusión

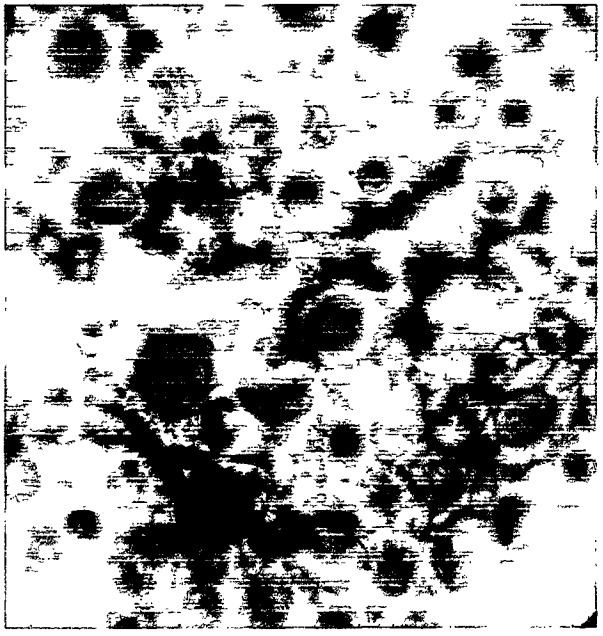
Los hallazgos citológicos confirman una infección fúngica por Cryptococcus spp., responsable de la masa subcutánea observada.

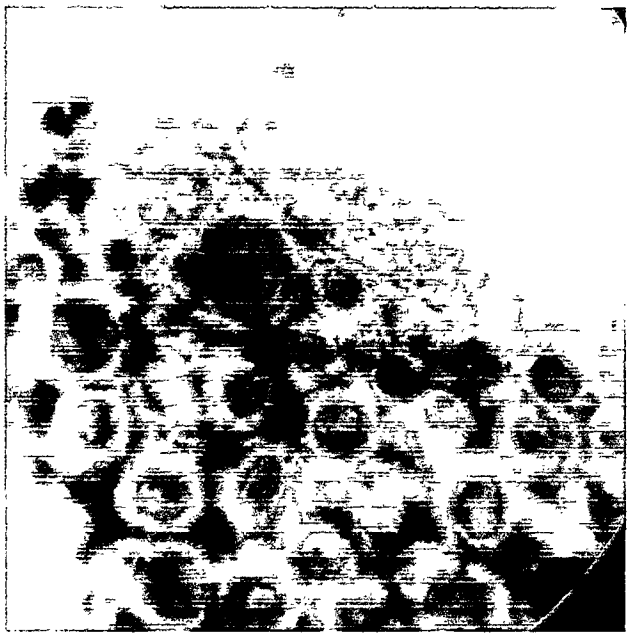
Javier Cast
Medico Veterina
Especialista Laboratorio Clinico V
T.P: 25161 C
Calle 19 Sur N
reacvet@g
5611464/318 487 1370/320

REACVET S.A.S.

LABORATORIO CLÍNICO VETERINARIO

PACIENTE	CHINA	VETERINARIA	ZOOVET	FECHA	16/01/26
ESPECIE	FELINO	RAZA	MESTIZO	SEXO	HEMBRA
EDAD	2 AÑOS	PROPIETARIO	ALCALDIA FONTIBON		
MEDICO VETERINARIO REMITENTE		MV TURNO			





VALIDADO Y PROCESADO POR
Javier Castañeda
Médico Veterinario
T.P: 25161 COMVEZCOL

Javier Casta
Medico Veterinario
Especialista Laboratorio Clinico Vet
T.P: 25161 Co

REPORTE DE LABORATORIO
ZOOVET CLÍNICA VETERINARIA

NOMBRE :	CHINA	**CONSECUTIVO :**	11526009075
ESPECIE :	Felino	**FECHA :**	ENERO-15-2026
RAZA :	MESTIZO	**ETAPA BIOLÓGICA :**	Adulto
SEXO :	Hembra	**PROPIETARIO :**	ALCALDIA FONTIBON
EDAD :	2 AÑOS	**MV REMITENTE :**	MV TURNO

HEMOGRAMA COMPLETO

ANALITO	RESULTADO	UNIDAD	RANGO ADULTO	ALTERACIONES ERITROCITARIAS	Estado	POIQUILOCITOS	Estado
LEUCOCITOS	13,8	X 10^9/L	5.5-19.5	Anisocitosis		Equinocitos	
LINFOCITOS (absolutos)	4,1	X 10^9/L	0.8-7.0	Policromasía		Codocitos	
MONOCITOS (absolutos)	1,0	X 10^9/L	0.15-1.9	aglutinación		Acantocitos	
NEUTROFILOS (absolutos)	8,3	X 10^9/L	2-15.0	rouleaux		Esquinocitos	
EOSINOFILOS (absolutos)	0,4	X 10^9/L	0.1-1.25	Rubricitos		Queratocito	
LINFOCITOS (relativos)	30	%	27-63	**MORFOLOGIA LEUCOCITOS**		excentrocito	
MONOCITOS (relativos)	7	%	2-10	Neu. Tóxicos		**INCLUSIONES ERITROCTIARIAS**	
NEUTROFILOS (relativos)	60	%	45-64	Neu. Bandas		C. Heinz	
EOSINOFILOS (relativos)	3	%	2-8	Hipersegmentados		C. Howeel Jolly	
ERITROCITOS	8	X 10^{12}/L	4.59-10.0	Lin. reactivos		Punteo Basófillco	
HEMOGLOBINA	11	g/dL	9.3-15.3	Lin. atípicos		**ALTERACIONES HALLADAS**	
CHCM	33	g/dL	32-36	**MORFOLOGIA PLAQUETARIA**		PLASMA NORMAL ERITROCITOS Y LEUCOCITOS NORMALES EN FORMA Y TAMAÑO	
HCM	20	Pg	13-21	Macro plaquetas			
VCM	44	Fl	39-55	Micro plaquetas			
HEMATOCRITO	33,9	%	28-45	Agregados:			
PLAQUETAS	300	344	300-514	**ARTEFACTOS PLASMA**			
PROTEINAS	6	g/dl	5.6-7.6	Micro coágulos			
ALBUMINA	3	g/dl	2.5-3.5	Coágulos			
GLOBULINAS	3	g/dl	2.9-4.1	Lipemia			
ALB/GLO	1,0	/	0.7-1.13	Ictericia			
N/O (no				hemolisis			

Mayra Rocío Martínez R.
M.V. Esp. Lab. Clínico Veterinario
UDCA TP. 27864

Mayra Rocío Martínez Rojas

Médico veterinario. Esp Lab clínico veterinario

UDCA. TP 27864

REPORTE DE LABORATORIO
ZOOVET CLÍNICA VETERINARIA

NOMBRE	: CHINA	**CONSECUTIVO**	: 11526009075
ESPECIE	: Felino	**FECHA**	: ENERO-15-2026
RAZA	: MESTIZO	**ETAPA BIOLÓGICA**	: Adulto
SEXO	: Hembra	**PROPIETARIO**	: ALCALDIA FONTIBON
EDAD	: 2 AÑOS	**MV REMITENTE**	: MV TURNO

FELINOS ADULTOS-CACHORRO

QUIMICA SANGUINEA	RESULTADO	VALORES DE REFERENCIA
ALT/GPT	***40,0***	10 – 95 UI/L
AST/GOT		NO
GGT		NO
FOSFATASA ALCALINA		25 – 110 UI/L
BILIRRUBINA TOTAL		0.1 – 0.9 mg/dl
BILIRRUBINA DIRECTA		0.0 – 0.4 mg/dl
BILIRRUBINA INDIRECTA		0.1 - 0.5 mg/dl
CREATININA SANGUINEA	***0,8***	0,1 – 1.6 mg/dl
BUN		1,0 – 28,0 mg/dl
UREA SANGUINEA		30,0 – 58,0 mg/dl
COLESTEROL		71-156mg/dl
TRIGLICERIDOS		25- 120 mg/dL
GLICEMIA		70-149 mg/dl
AMILASA		550-1458 U/l
LIPASA		<170 mg/dL
ELECTROLITOS		
SODIO (Na)		146-156 mmol/L
POTASIO (K)		3.6-7.1 mmol/L
CLORO (cl)		115-124 mmol/L
CALCIO TOTAL (Ca)		8.7-11.8umol/L
FOSFORO (Pho)		3,2-6,6umol/L
COAGULOMETRIA		
TIEMPO DE PROTROMBINA (PT)		< 8,0 Segundos
TIEMPO DE TROMBOPLASTINA PARCIAL (PTT)		< 19,0 segundos

Equipo química húmeda CHEM-7

OBSERVACIONES: SUERO NORMAL

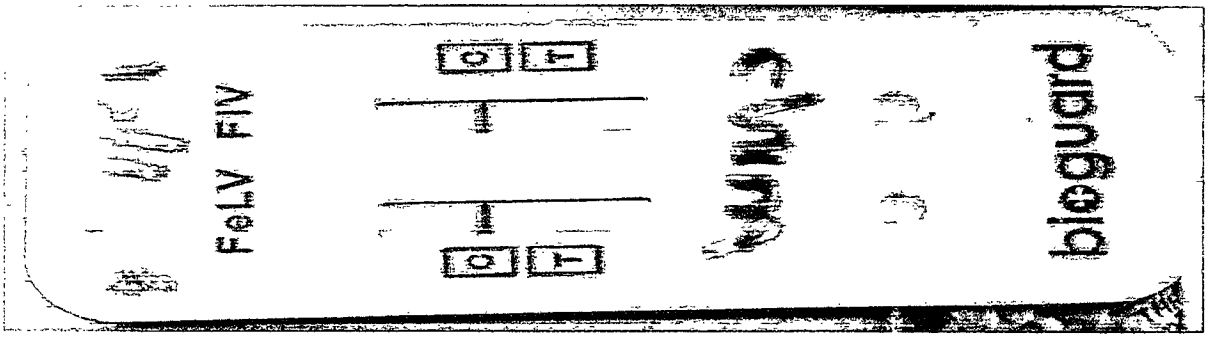
REPORTE DE LABORATORIO
ZOOVET CLÍNICA VETERINARIA

NOMBRE : CHINA	**CONSECUTIVO**	:	11526009075
ESPECIE : Felino	**FECHA**	:	ENERO-15-2026
RAZA : MESTIZO	**ETAPA BIOLÓGICA**	:	Adulto
SEXO : Hembra	**PROPIETARIO**	:	ALCALDIA FONTIBON
EDAD : 2 AÑOS	**MV REMITENTE**	:	MV TURNO

SNAP COMBO Ag FeLV/Ac FIV

Inmunoensayo para la detección de antígeno de virus de la leucemia felina (FeLV) y de anticuerpo frente al virus de la inmunodeficiencia felina (FIV). (Ref Bioguard Inc. Lote 1204D088. Exp: (02-09-2027)

RESULTADOS **NEGATIVO PARA FELV/NEGATIVO PARA FIV**



Mayra Rocío Martínez Rojas
Médico veterinario. Esp Lab clínico veterinario
UDCA. TP 27864